

6/18

mein  
TIERHEIL-  
PRAKTIKER

# mein TIERHEIL- PRAKTIKER

Das Magazin des



D 3,90 EUR • A 4,10 EUR • CH 5,50 CHF

**ADIPOSITAS**  
Ursachen & Therapie

**MENSCH UND HUND**  
Eine ganz besondere Beziehung

**PFERDE**  
und ihre heilenden Kräfte

**HEILSTEINE**  
in der Tierheilkunde



4 198934 103907 06

# HOMÖOPATHIE

# TUMOR- BEHANDLUNG

## FALLSTUDIE



### Vorbericht

Als wir Laborhündin Kira 2014 im Alter von 10 Jahren übernommen haben, hatte sie bereits einen kleinen Tumor am rechten Hinterbein unterhalb des Sprunggelenks. Eine genaue Bestimmung des Tumors erfolgte nicht.

Am Abend des 06.07.2018 beobachteten wir eine plötzliche Umfangsvermehrung des Tumors innerhalb weniger Stunden ohne Entzündungszeichen. Am darauffolgenden Morgen war der Tumor weiter vergrößert und sämtliche Entzündungssymptome vorhanden. Aufgrund der enormen Entzündung entschieden wir, Kira einem

Tierarzt vorzustellen. Bei der Untersuchung durch die Tierärztin brach der Tumor auf. Die Ärztin verordnete Antibiotikum und bat um Wiedervorstellung am übernächsten Tag.

Am 09.07.2018 wurde nach Rücksprache mit einer Chirurgin eine OP ausgeschlossen, da aufgrund der Lokation nicht genügend Haut vorhanden sei, um die Wunde nach der Operation zu vernähen. Eine Hauttransplantation kam aufgrund des Alters des Hundes nicht infrage. Die Tierärztin machte uns wenig Hoffnung und sprach von palliativen Maßnahmen. Sie fragte uns auch mehrfach, ob uns bewusst sei, „was nun auf uns zukäme“. Damit meinte sie die ständigen Verbandwechsel, Wundpflege etc. Laut Prognose der Tierärztin würde die Heilung des Beines länger dauern, als die Lebenserwartung des Hundes betrüge. Die Antibiose wurde zunächst weitergeführt.

Mit dieser Aussage wollte und konnte ich mich nicht zufriedengeben. Kira stand zwar kurz vor ihrem 14. Geburtstag, aber dafür war und ist ihr Allgemeinzustand sehr gut; sie hatte kein Fieber, einen guten Appetit und schien

– trotz der Entzündung – keine großen Schmerzen zu haben.

Da ich in meiner Praxis gute Erfahrungen mit homöopathischer Wundbehandlung gemacht hatte, entschied ich mich für eine zur antibiotischen Behandlung ergänzenden Therapie mit Rivanol, Tarantula logoplex und im Rahmen regelmäßiger Wundpflege mit Verbandwechsel.

### Der Therapieplan sah nun so aus

- ▶ Antibiotikumsbehandlung nach Verordnung der Tierärztin
- ▶ 1 x täglich 2 ml Tarantula logoplex oral.
- ▶ 1 x täglich einige Tropfen der Injektionslösung direkt in die Wunde träufeln sowie auf eine Mullkompressen und einen Verband anlegen. Insgesamt habe ich 4 x täglich den Verband gewechselt, davon 1 x mit Tarantula logoplex, die restlichen 3 x verwendete ich Rivanol zur Wunddesinfektion.



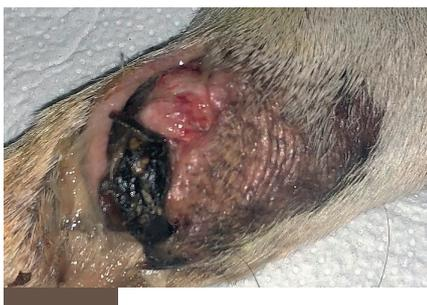

10.07.2018: BEGINN DER ERGÄNZENDEN HOMÖOPATHISCHEN THERAPIE. DAS GEWEBE IST ENORM ENTZÜNDET UND DIE WUNDE NÄSST. DIE HAUT IST TEILWEISE SCHWARZ VERFÄRBT.



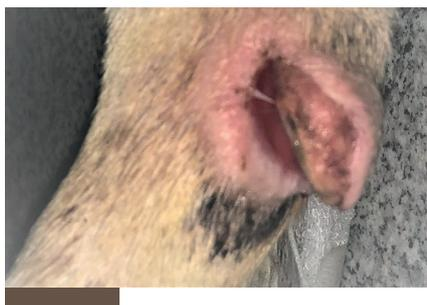

17.07.2018: DIE WUNDE IST INSGESAMT BLASSER UND NICHT MEHR SO GERÖTET.



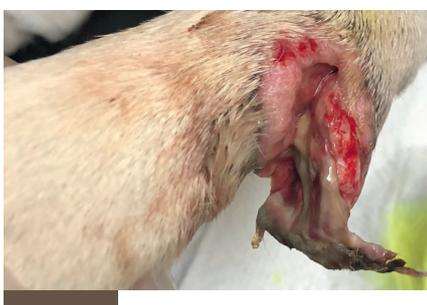

11.07.2018: TOTES, SCHWARZES GEWEBE BEGINNT SICH BEREITS ABZULÖSEN. DIE WUNDE BLUTET DAS ERSTE MAL EIN WENIG. VORHER KEINE BLUTUNG, NUR TOTES GEWEBE UND EITER.



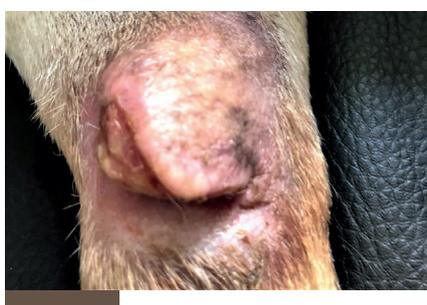

22.07.2018: DEUTLICHE VERKLEINERUNG DES GESAMTEN WUNDAREALS. DIE WUNDE WÄCHST VON INNEN HERAUS ZU. DIE HAUT HAT EINE ROSA FARBE.



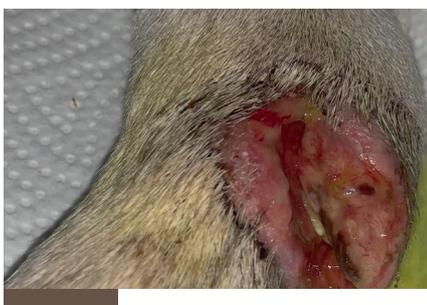

12.07.2018: EIN GROSSES STÜCK TOTES GEWEBE HAT SICH GELÖST.



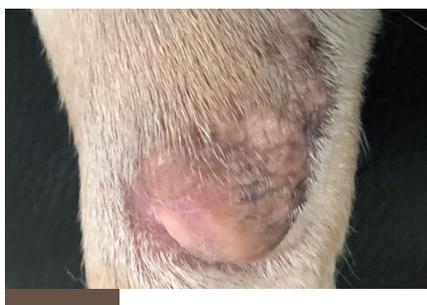

29.07.2018: DIE WUNDE WÄCHST WEITER VON INNEN HERAUS ZU UND WIRD ZUNEHMEND TROCKENER.



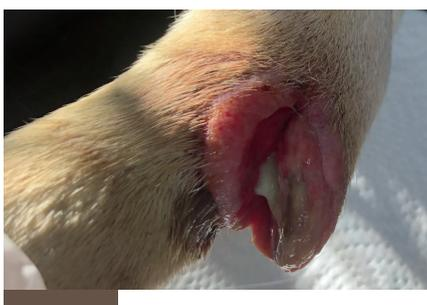

14.07.2018: DEUTLICHE FARBVERÄNDERUNG DES GEWEBES. DAS SCHWARZE GEWEBE IST FAST VOLLSTÄNDIG ABGELÖST.

Fotos: Stephanie Wulf



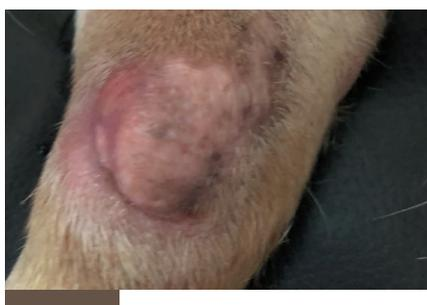

09.08.2018: DIE WUNDE IST GESCHLOSSEN, AUF VERBAND KANN AB JETZT VERZICHTET WERDEN.



## Erkältungszeit?! Tierisch gut meistern!

Unterstützen Sie die Gesundheit von Heimtieren mit den homöopathischen Arzneimitteln von Dr. Reckeweg:

**ReVet® H 3a**  
Bei Schnupfen und Erkältung

**ReVet® H 3c**  
Zur Steigerung der Abwehrkräfte

- ✓ homöopathische Globuli
- ✓ gut verträglich & nebenwirkungsarm
- ✓ Verabreichung mit Futter möglich
- ✓ von Tierärzten entwickelt

Jetzt bestellen auf:  
[Reckeweg.de/Shop](http://Reckeweg.de/Shop)



Zu Risiken und Nebenwirkungen lesen Sie die Packungsbeilage und fragen Sie den Tierarzt oder Apotheker.

ReVet® H 3a für Heimtiere (Globuli zu 10 g): Wirkstoffe: zu gleichen Teilen: Aconitum C9, Ferrum phosphoricum C9, Hepar sulfuris C9. Sonstiger Bestandteil: Sacrose. PZN: 03694747. ReVet® H 3c für Heimtiere (Globuli zu 10 g): Wirkstoffe: zu gleichen Teilen: Antimonium sulfuratum aurantiacum C9, Ipecacuanha C6, Silicea C9, Spongia C6. Sonstiger Bestandteil: Sacrose. PZN: 03694753. Berliner Ring 22, 64625 Bensheim, Tel.: (06251) 10970, [www.reckeweg.de](http://www.reckeweg.de), Hersteller:



PHARMAZEUTISCHE FABRIK  
**DR. RECKEWEG & CO.**  
BENSHEIM GMBH



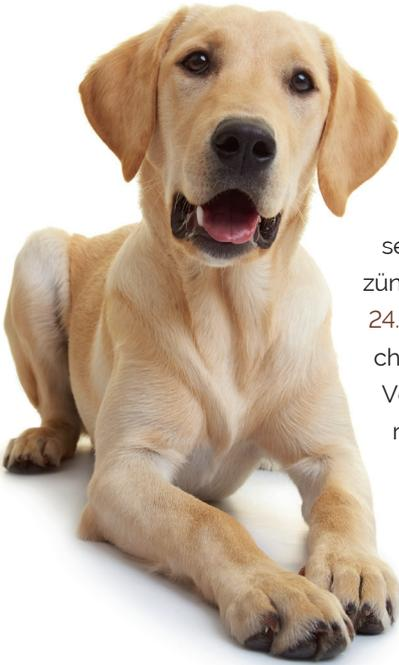

16.07.2018: Kontrolltermin bei der Tierärztin. Ich bin neugierig, wie sie auf die deutliche Verbesserung reagieren wird. Die Tierärztin bestätigt die Verbesserung, warnt aber vor einem neuen Aufblühen der Entzündung nach Absetzen des Antibiotikums.  
24.08.2018: Beim Spazieren trug Kira in den letzten Wochen noch eine Sprunggelenksbandage als Schutz vor Verletzungen. Nach dem Spazieren wird die Wunde gereinigt. Auf Verband wurde komplett verzichtet. Die Wunde ist komplett verschlossen. Haare beginnen wieder zu wachsen. Das Areal sieht nun aus wie vor der Umfangsvermehrung im Juli. Die Hündin hat keinerlei Beeinträchtigungen hierdurch.  
Die Wundbehandlung konnte nach einer 6-wöchigen Therapie erfolgreich abgeschlossen werden.



**STEPHANIE WULF**  
DIPL.-BETRIEBSWIRTIN  
TIERHEILPRAKTIKERIN  
MOBILE TIERHEILPRAXIS  
IN AACHEN

**TÄTIGKEITSSCHWERPUNKTE**

- Homöopathie
- Bach-Blütentherapie
- Phytotherapie
- Geriatrie bei Hunden

**KONTAKT**

wulf@tierheilpraktikerin-aachen.de

**PARACELSUS**

NATURHEILKUNDE UND GANZHEITLICHE GESUNDHEIT  
Auflage Ø 65.000  
6 x jährlich  
3,50 €  
Web: [paracelsus.de/magazin](http://paracelsus.de/magazin)

**FREIE PSYCHOTHERAPIE**

PSYCHOLOGIE, PSYCHOTHERAPIE UND LEBENSHILFE  
Auflage Ø 21.000  
6 x jährlich  
4,50 €  
Web: [freie-psychotherapie.de](http://freie-psychotherapie.de)



BEIDE MAGAZINE ALS ABO SOWIE IM HANDEL ERHÄLTLICH!